

MP2005 - Levý mozkový infarkt
Objednací kód: **4003.MP2005**



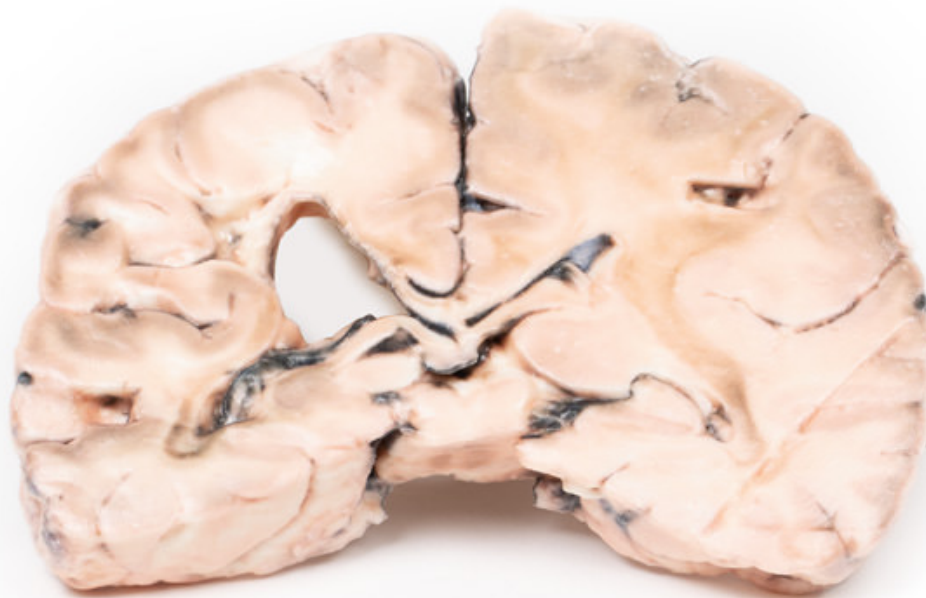

Cena bez DPH

6.615,00 Kč

Cena s DPH

8.004,15 Kč

Parametry

Klinická historie

Pacientkou byla 51letá žena, která měla 2 roky před úmrtím cévní mozkovou příhodu s levostrannou hemiplegií. Při pitvě měla těžkou generalizovanou aterosklerózu a starý infarkt myokardu levé komory s překrývajícím murálním trombem.

Patologie

Koronální řez mozkovými hemisférami ukazuje nepravidelné cystické dutiny v území distribuce pravé střední mozkové tepny. Infarktové dutiny mají nepravidelné žluté stěny a vykazují částečný kolaps. Dochází ke kompenzační dilataci levé postranní komory. Na zadní straně byly tepny pod mamilárními tělesy mírně ateromatózní, i když je obtížné toto makroskopicky zobrazit.

Další informace

Vzhledem k základní anamnéze onemocnění myokardu s přítomností murálního trombu se předpokládá, že její mozkový infarkt byl pravděpodobně způsoben tromboembólem.